

Consult / pt sesiune
ripare)

Nume, Prenume..... Soedor Traian Vârsta 7 ani Genul M
Secția..... NF..... Data..... Gr..... (kg) În..... (cm) SC..... (m²)

Diagnosticul preventiv.....

Aorta: inel (18-24mm), asc..... (20-40mm), arc..... (< 30mm), pereții nu sînt indurați, indurați calcificați
Atriu stîng (20-40mm) (aria) (4C) (≤20 cm² - normal), (≤30 cm² - min. dilatat); (≤40 cm² - moderat dilatat); (>40 cm² - sever dilatat);

Ventriculul stîng:

DTD (35-56mm) VTD..... (53-156ml) VB..... (75-100 ml)
DTS (25-41mm) VTS..... (23-76ml) DS..... (4,0-8,0 l/min)
FS..... (>26%) FE..... (>50%) IC..... (2,4-4,2 l/min/m²)
SIV..... (6-11mm) PPVS..... (6-11mm)

Ventriculul drept (7-26mm ax lung, parasternal)

Atriu drept (20-40mm medio-lateral, 4c)

Valva aortică

intactă, îngroșată, indurată, calcificată, vegetații
amplituda deschiderii..... (15-26mm)

Valva mitrală

intactă, îngroșată, indurată, calcificată, vegetații
mișcarea valvelor: discordantă, concordantă, limitată
diametrul inelului..... (19-31mm)
aria OVM (2-D)..... (>4cm²)..... (P ½ t) MAPSE..... (cm)

Valva tricuspidă

intactă, îngroșată, indurată, calcificată, vegetații
mișcarea valvelor: discordantă, concordantă, limitată
diametrul inelului..... (19-31mm) TAPSE..... (cm)

Valva pulmonară

intactă, îngroșată, indurată, calcificată, vegetații
diametrul inelului..... (11-17mm)
tr.arterei pulmonare..... (< 27mm)

Contractilitatea regională a miocardului VS

1-normokinezie, 2-hipokinezie, 3-akinezie, 4-diskinezie



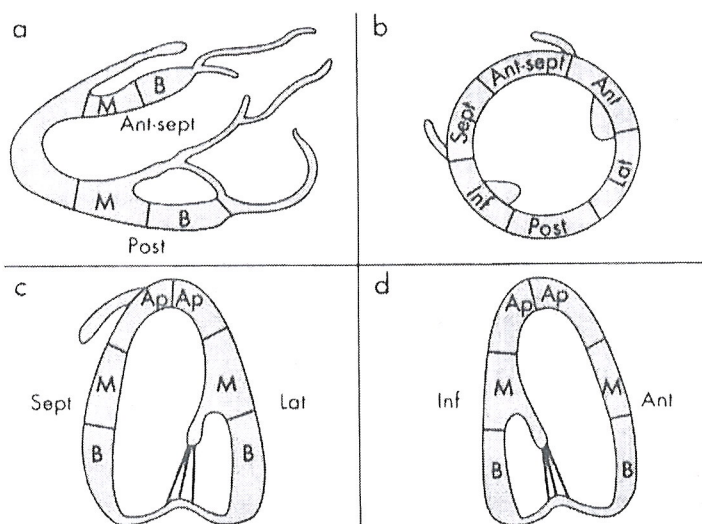

Pericardul – subțire, îngroșat, calcificat

Lichid în cavitatea pericardului – cantitate minimală, moderată considerabilă, semne de tamponadă

Doppler EcoCG

	INSUFICIENȚĂ	Vmax (m/s)	GPmax (mmHg)	GPmed (mmHg)	P ½ t (msec)	IVT (cm)
Valva mitrală						
Valva aortică						
Valva tricuspidă						
Valva pulmonară						

Funcția diastolică: nu este afectată, afectarea relaxării, afectare pseudonormală, afectare restrictivă

E..... (cm/sec) A..... (cm/sec) E/A..... TRIV..... (msec) TD E..... (msec)
TCIV..... (msec) TU..... (msec) TE..... (msec) CC..... (msec) Tei index..... E/E_m.....
S_m..... (cm) E_m..... (cm) A_m..... (cm) V_p..... (cm/sec) S..... (cm) D..... (cm) A_r..... (cm)

Hipertensiune pulmonară: nu este, moderată, severă Psist AP..... (mmHg); Pmed AP..... (mmHg); v.cava inf..... (mm)

NOTĂ.....

CONCLUZIE:

Îngust de aorta, descendente de 1cm sub
originea art. subclav st cu turbulențe
sub niv. coa. lmax 4 m/sec component
diastolic, diurect, crosi, aort 10mm
partea desc. la niv. aort. subclav. 10-11mm
partea la niv. diafragme eee 11mm
vt. st. cu hipertrofie mod. Valva aort.
diurectă. Func. dist. în for. ap. mitralis
Tratament endovase până stent ("covered",
BE graft/Dartley).